

109. OLOMOUCKÝ SKLÍČKOVÝ SEMINÁŘ



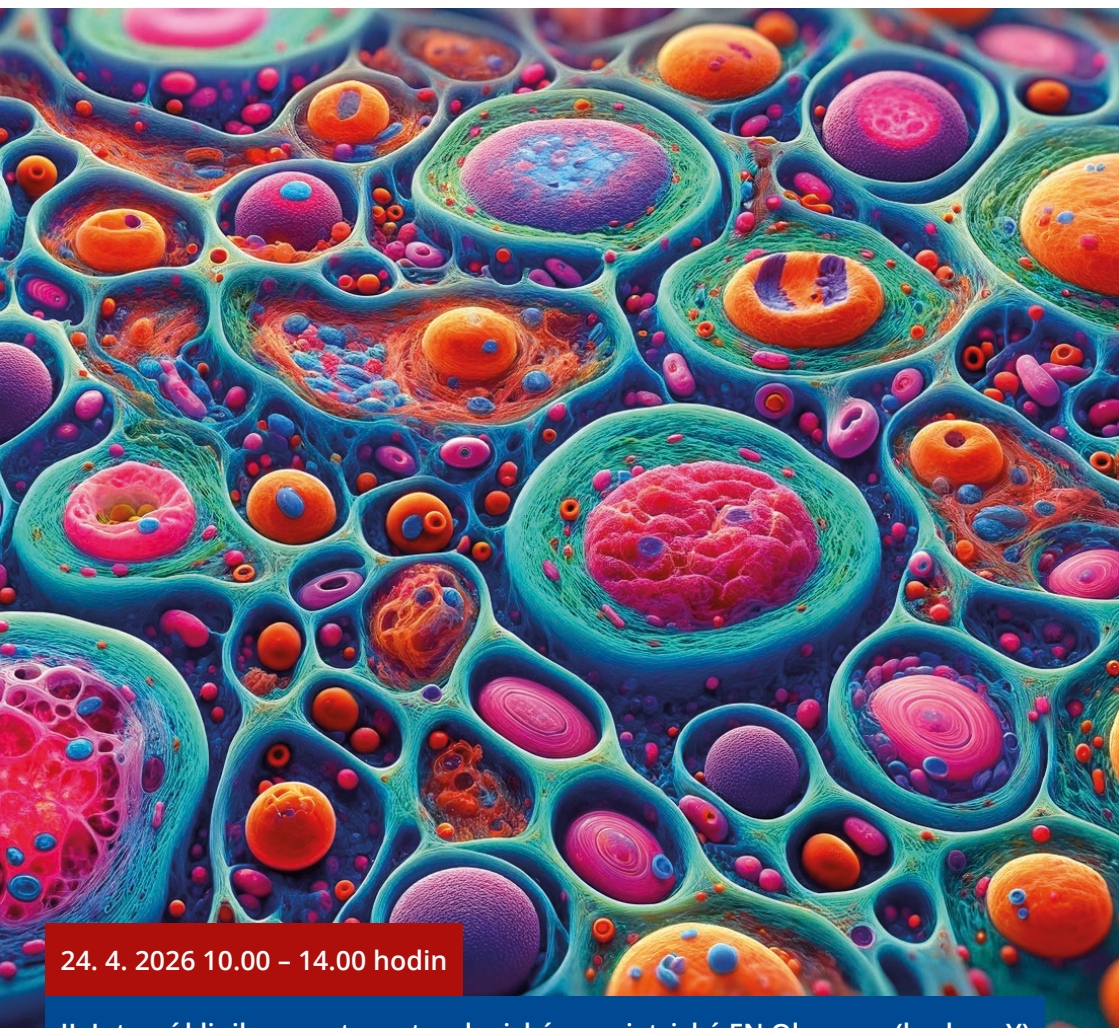

24. 4. 2026 10.00 – 14.00 hodin

II. Interní klinika – gastroenterologická a geriatrická FN Olomouc (budova Y)

POŘADATEL: ÚSTAV KLINICKÉ A MOLEKULÁRNÍ PATOLOGIE

ODBOBNÝ GARANT: MUDr. Daniela Skanderová, zástupkyně přednosty pro LP
Ústavu klinické a molekulární patologie, FN Olomouc

PROGRAM

Další informace k semináři a odkaz na složku s preparáty najdete na:
www.fnol.cz/kalendar-akci/olomoucky-histopatologicky-seminar-2026

PROGRAM

10:00 **Zahájení semináře**

10:05 **BLOK I**

Přednáška:

MUDr. Patrik Flodr, Ph.D.: Ecosystems in lymphoproliferative disorders (TME and LPDs).

- 1 MUDr. Zuzana Černá, FNOL: 61letá žena s rezistencí parotis.**
- 2 MUDr. Patrika Flodr, Ph.D. a MUDr. Anna Adamová, FNOL: H22120/24, 73letá žena s krční lymfadenopatií, dle navazujícího stážovacího PET/CT detekována generalizovaná lymfadenopatie, provedena exstirpace krční LU.**
- 3 MUDr. Tereza Horníčková, FNOL: 16538/25, 32letá pacientka se solidním tumorem malé pánve vycházejícím z oblasti levých adnex.**
- 4 MUDr. Vladimíra Kaťuchová, FNOL: 52letá pacientka 18 let léčená pro roztroušenou sklerózu. Nyní tumorozní zvětšení dělohy, klinicky vs. myom, a vícečetné metastázy obou plic. V anamnéze léčba proliferativní moly před 30 lety.**

11:15–11:35 Přestávka na kávu

11:35 **BLOK II**

- 5 MUDr. Kamila Hlavatá, FNOL: 28924/25, 84letý muž s tumorem varlete.**
- 6 MUDr. Tomáš Klinger, Liberec: Žena, 34 let – kožní excise s klinickou dg. névus na pravém uchu.**
- 7 doc. MUDr. Tomáš Jirásek, Ph.D., Liberec: Žena 50 let – tumor mozku temporálně vpravo.**
- 8 MUDr. Iva Babánková, Žlutý kopec Brno: Muž, 34 let, dg. tumor prostaty, dle MR prostata 87×61×73 mm rozsáhle infiltrovaná tumorem, masa infiltruje oboustr. semenné vajíčky, šíří se přes kapsulu extraprostaticky více doprava, zvětšené LU v pánvi a obou tříselech.**

12:35–13:05 Přestávka na oběd

13:05 BLOK III

Přednáška:

doc. MUDr. Daniela Kurfurstová, Ph.D.: Změny v nové WHO klasifikaci GIT.

- 9 **MUDr. Lucie Mohylová, Ústav klinické a molekulární patologie a lékařské genetiky FN Ostrava: 15letý chlapec s tumorem varlete vpravo, bez elevace tumormarkerů.**
- 10 **MUDr. Ondřej Savka, patologie Kyjov: Žena, 51, děloha s intramurálním uzlem.**



GENERÁLNÍ PARTNER



HLAVNÍ PARTNEŘI

